Clínica Veterinaria Universitaria Humboldt

Datos del Propietario

Identificación:	890001639-1
Nombre:	DEPARTAMENTO DEL QUINDIO 2026
Teléfono:	6067359918
Dirección:	CL 20 13 22 ED GOBERNACION

Datos del Paciente

Nombre	Especie	Raza
PITI JIMENEZ-QUIMBAYA QUINDIO	Felino	D.S.H
Edad	**Peso**	**Sexo**
2 años, 1 meses y 5 dias	4.10 KG	Macho

Historia Clínica #1219

Fecha: 2026-04-06 10:03:17

Nota de Evolución

REPORTE DE RESULTADOS

Se reportan resutlados de todos los examenes, se envia formula con trihepat y recomendacion que haga el parcia de orina.

Fecha: 2026-03-26 15:50:27

Nota de Evolución

REPORTE ESTUDIO RADIOLOGICO

Fecha: 2026-03-19 16:49:12

Motivo de consulta *Examén hemograma # 888*

Reporte Clínico General

Esterilizado	Sí

Jesica Natalia Graciano Márquez

Firma del Veterinario

Resultado Cuadro Hemático

Fecha: 2026-03-19 16:49:12

Características	Limite Inferior	Limite Superior	Resultado
Eritrocitos	5	10	9.46

Hemoglobina	8.5	15.3	15.2
CHCM	29	36	41*
HCM	11.8	18	16
VCM	38.8	54	38*
Hematocrito	26	47	36
Recuento Total Leucocitos	5.5	19.5	11.8
PDW	12	17.5	14.1
PCT	0.9	7	2.83
RDWSD	26.4	43.1	29.4
RDWCV	16	23	19.3*
Plaquetas	170	600	237
Hemoparasitos	-	-	*

	Limite Inferior (Valor Absoluto)	Limite Superior (Valor Absoluto)		Valor Absoluto
Neutrofilos Segmentados	(2.5)	(12.58)	83.6	9.89824
Linfocitos	(1.5)	(7.86)	14.7	1.74048
Monocitos	(0)	(1.36)	1.7	0.20128

Recuento Manual

Características	Limite Inferior	Limite Superior	Resultado

Fecha: 2026-03-14 00:00:00

Motivo de consulta *Examén bioquimica # 468*

Reporte Clínico General

Esterilizado	Sí

Jesica Natalia Graciano Márquez

Firma del Veterinario

Bioquímica

Características	Parámetros Inferior Felinos	Parámetros Superior Felinos	Valor
CREATININA (gr/dl)	0.5	1.9	1.6
FOSFATASA ALCALINA(AP)(UI/LT)	15	75	61
ALBUMINA SÉRICA(g/dL)	2.4	3.9	3.7
GLUCOSA PRE(mg/dl)	70	149	186
ALT	10	56	273
BUN	7	27	32

Fecha: 2026-03-12 11:30:23

Motivo de consulta *Estuvo obstruido*

Reporte Clínico General

Esterilizado	Sí

Anamnesis	Este animalito yo los alimento en el humedal yo fie a darle la comida y estaba tiradio en el cesped con las paticas alzadas y botando la pipi y llorando, lo lleve de urgencia y lo sondearon y le hicieron un examen y que sale con sedimentacion y cristales y que posiblemente tenga calculos y posiblemente cirugia y como son de la calle, me direccion por el pyba otra vez para saber si hay que operarlo o si tiene calculos, porque le mando una ecografia, eso fue la semana pasada y a el le mandaron unas pastillas de nicilan y ayer no se las di porque casi no ha comido, y se las di por 4 dias,

FORMULA:

Producto	Cantidad	Observaciones
PRAZOSINA TABLETAS *1mg (USO HUMANO)	7	Suministrar vía oral media tableta cada 12 horas durante 7 dias consecutivos, con estomago lleno.
PEG 3350 SIN ELECTROLITOS (SOBRE DE USO HUMANO x17g)	1	Suministrar via oral 1 gramo (1/4 de cucharadita) diluido en un 2 o 3ml de agua hasta que quede una gelatina, cada 24 horas durante 15 dias consecutivos. Junto con la comida

A la espera de los resultados de los examenes realizados

Julian Ordoñez
T.P. 36374
Firma del Veterinario

Fecha: 2026-03-12 11:30:23

Motivo de consulta *Estuvo obstruido*

Reporte Clínico General

Esterilizado	Sí
Anamnesis	Este animalito yo los alimento en el humedal yo fie a darle la comida y estaba tiradio en el cesped con las paticas alzadas y botando la pipi y llorando, lo lleve de urgencia y lo sondearon y le hicieron un examen y que sale con sedimentacion y cristales y que posiblemente tenga calculos y posiblemente cirugia y como son de la calle, me direccion por el pyba otra vez para saber si hay que operarlo o si tiene calculos, porque le mando una ecografia, eso fue la semana pasada y a el le mandaron unas pastillas de nicilan y ayer no se las di porque casi no ha comido, y se las di por 4 dias,

Julian Ordoñez
T.P. 36374
Firma del Veterinario

Fecha: 2026-03-12 08:15:33

Nota de Evolución

DATOS PROPIETARIO

NOMBRE: MARIA GLADYS JIMENEZ

CC: 42004774

TEL: 3126622991

CORREO: NOO

DIR: MZ 4 CASA 14 VILLAS DE FOCAFE

QUIMBAYA QUINDIO

Fecha: 2026-03-12 00:00:00

Motivo de consulta *# 223*

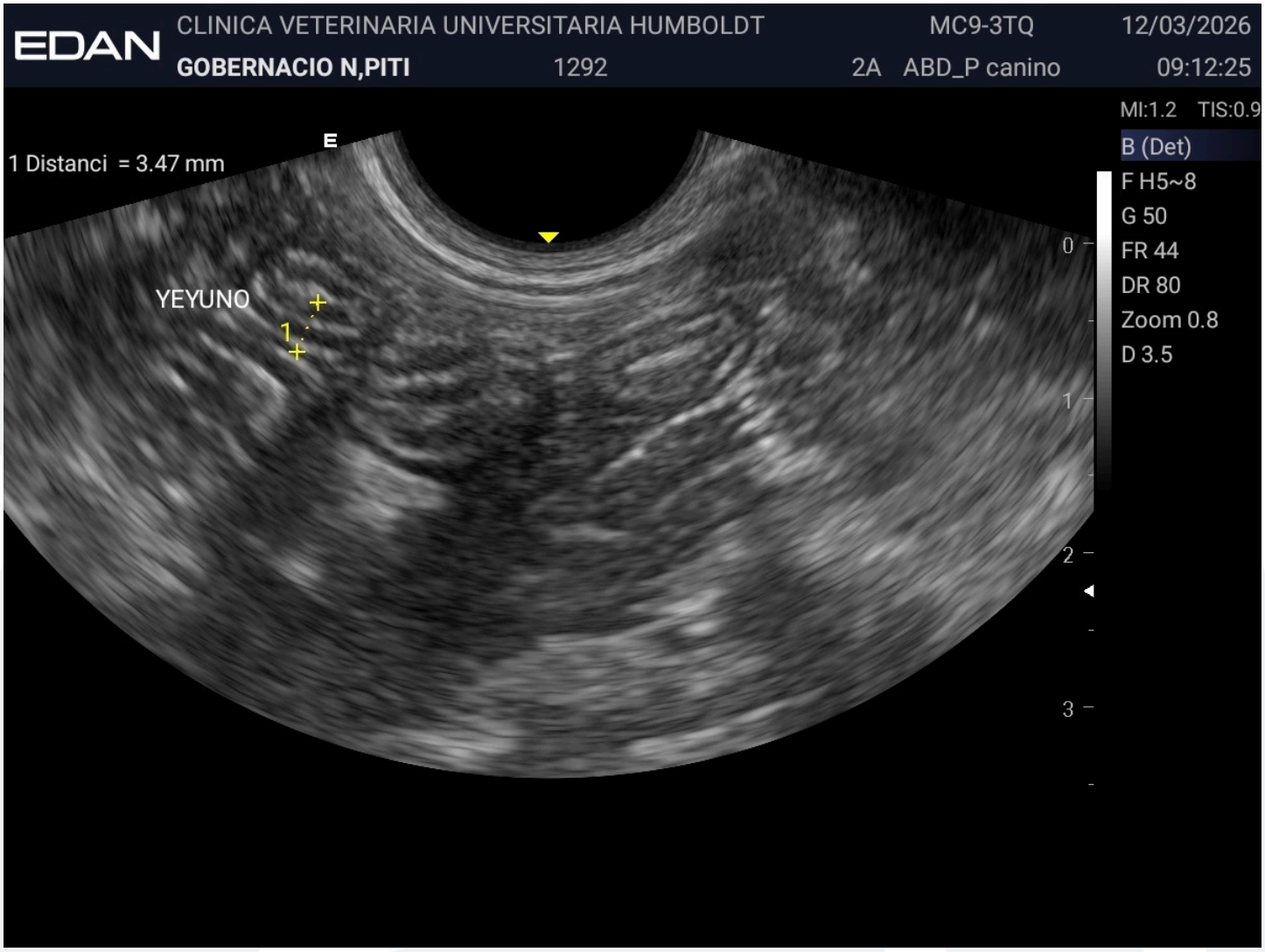
Reporte Clínico General

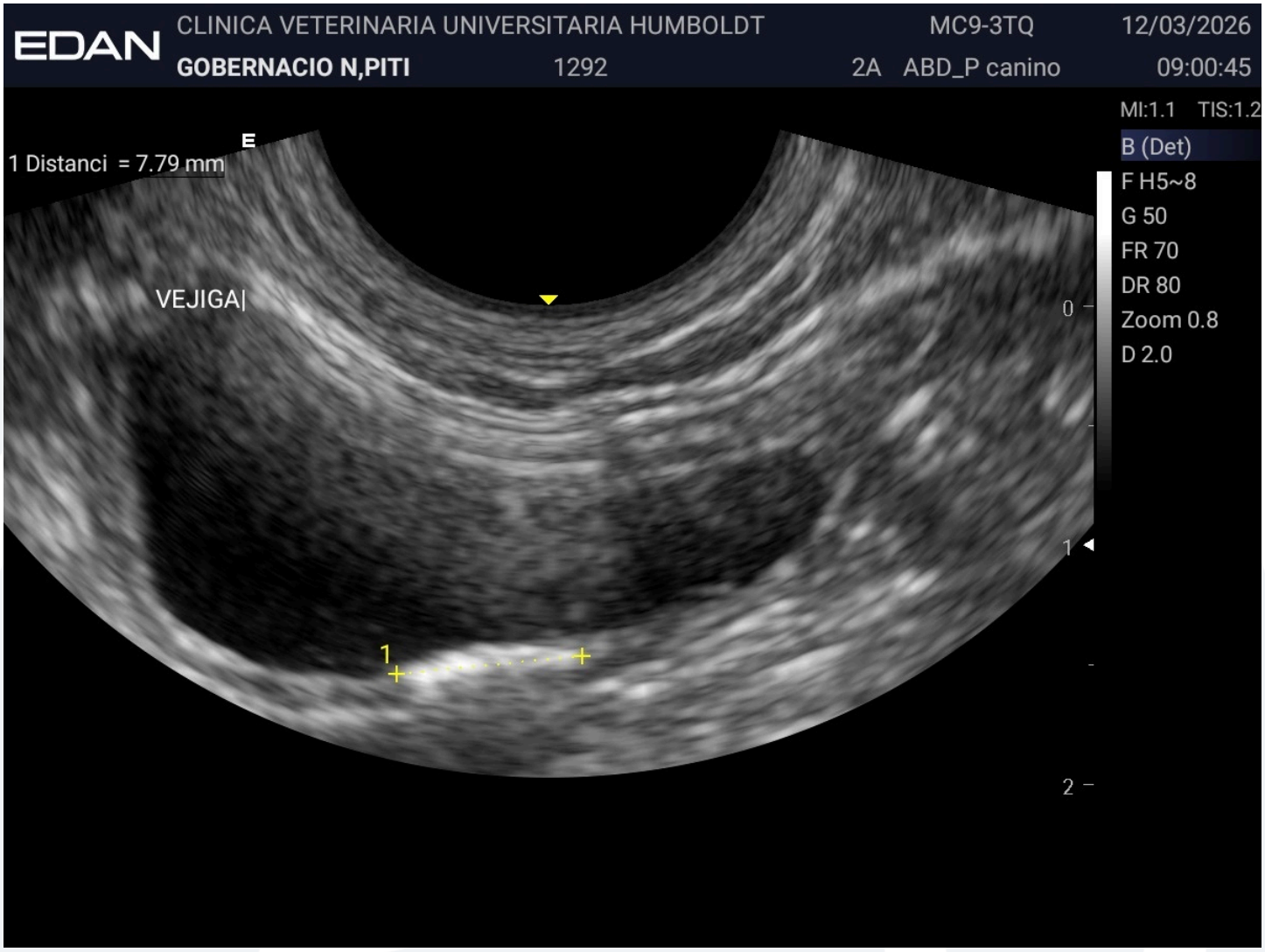
Esterilizado	Sí

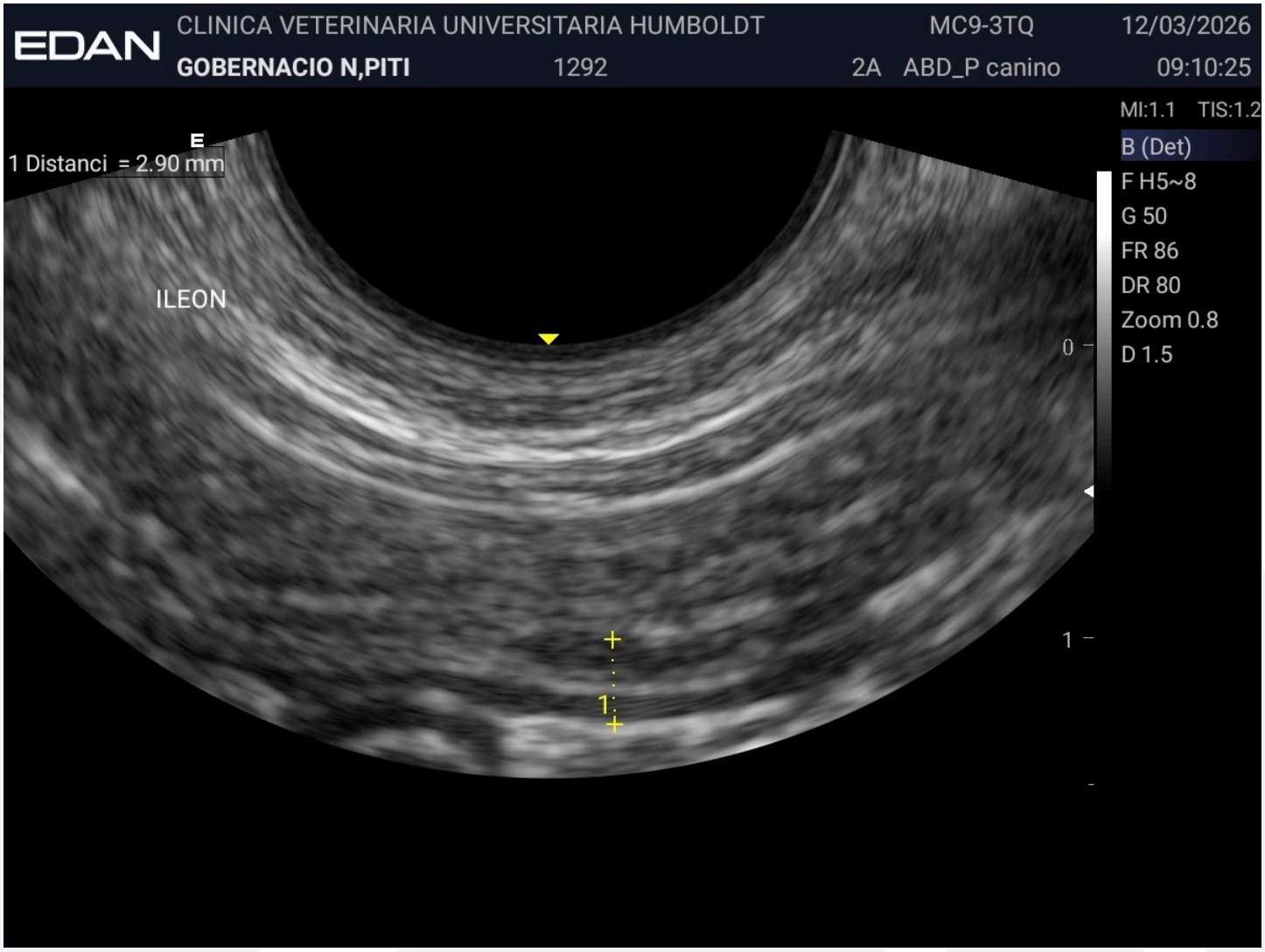
Cristian Caicedo Quintero

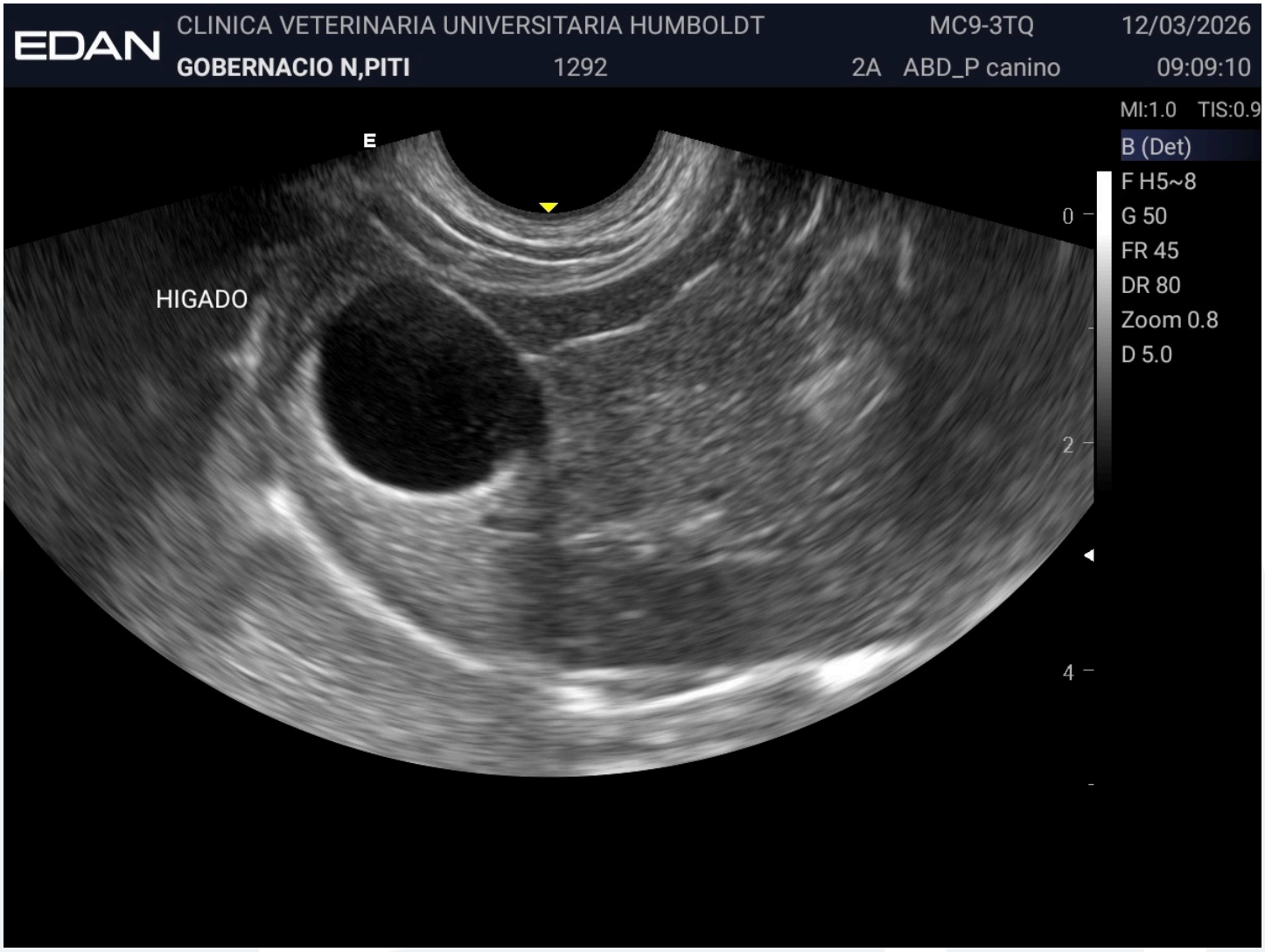
Firma del Veterinario

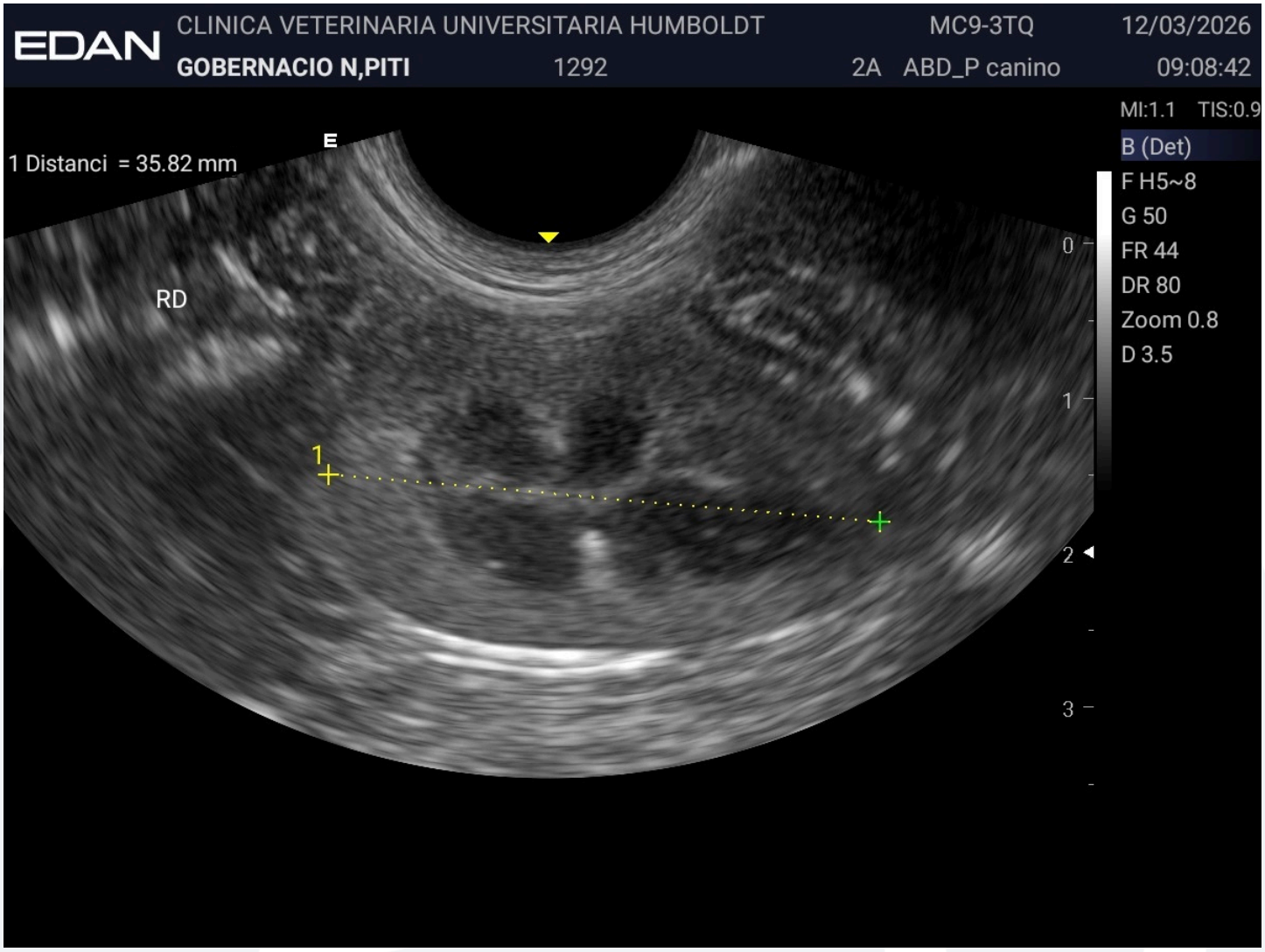
Fecha: 2026-03-12 00:00:00
Propietario: DEPARTAMENTO DEL QUINDIO 2026
Paciente: PITI JIMENEZ-QUIMBAYA QUINDIO
Especie: Felino
Raza: D.S.H
Sexo: Macho

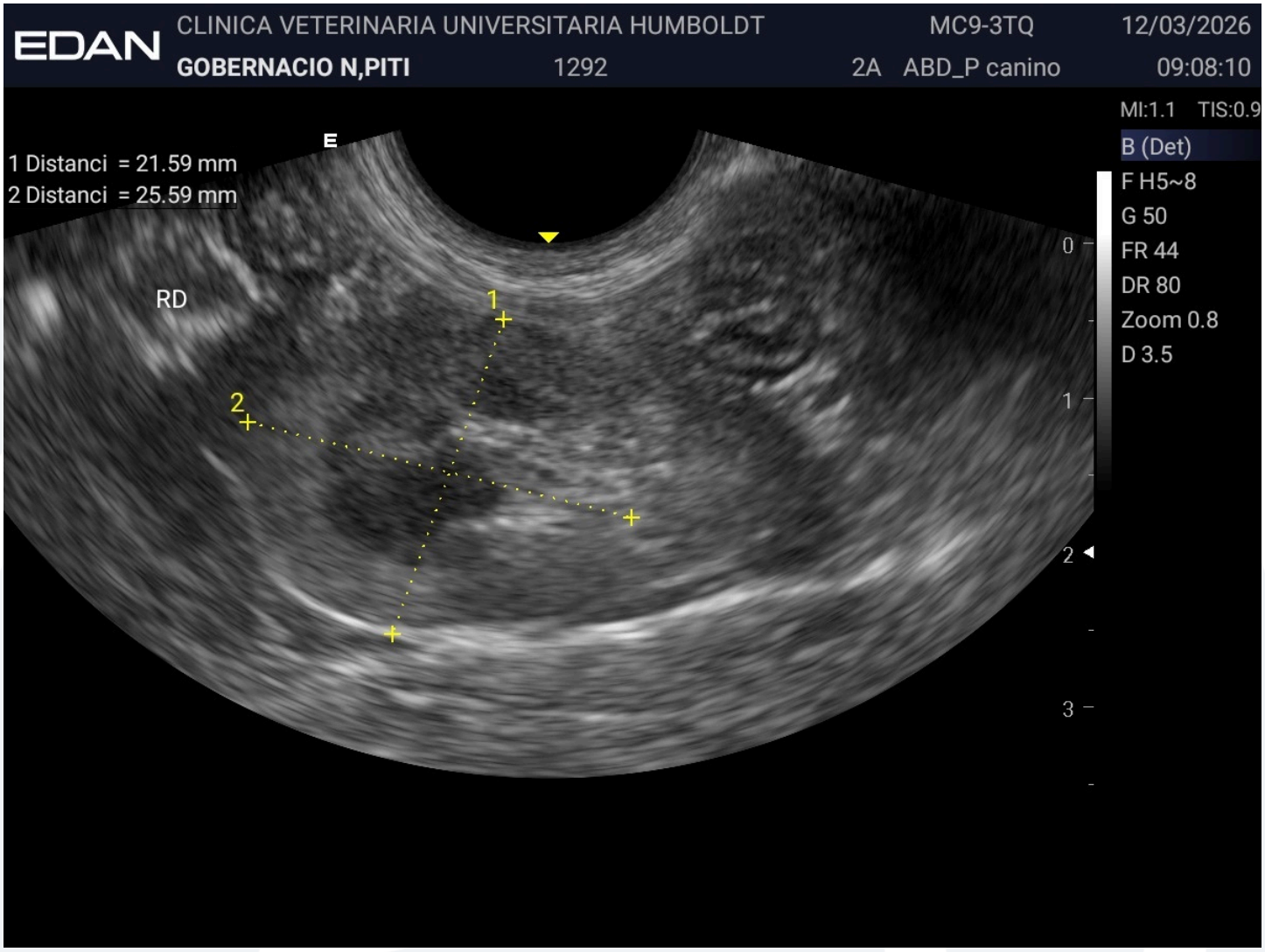

EDAN
CLINICA VETERINARIA UNIVERSITARIA HUMBOLDT
MC9-3TQ
12/03/2026
GOBERNACIO N,PITI
1292
2A
ABD_P canino
09:12:25
MI:1.2
TIS:0.9
B (Det)
F H5~8
G 50
FR 44
DR 80
Zoom 0.8
D 3.5
1 Distanci = 3.47 mm
E
YEYUNO
1
0
1
2
3

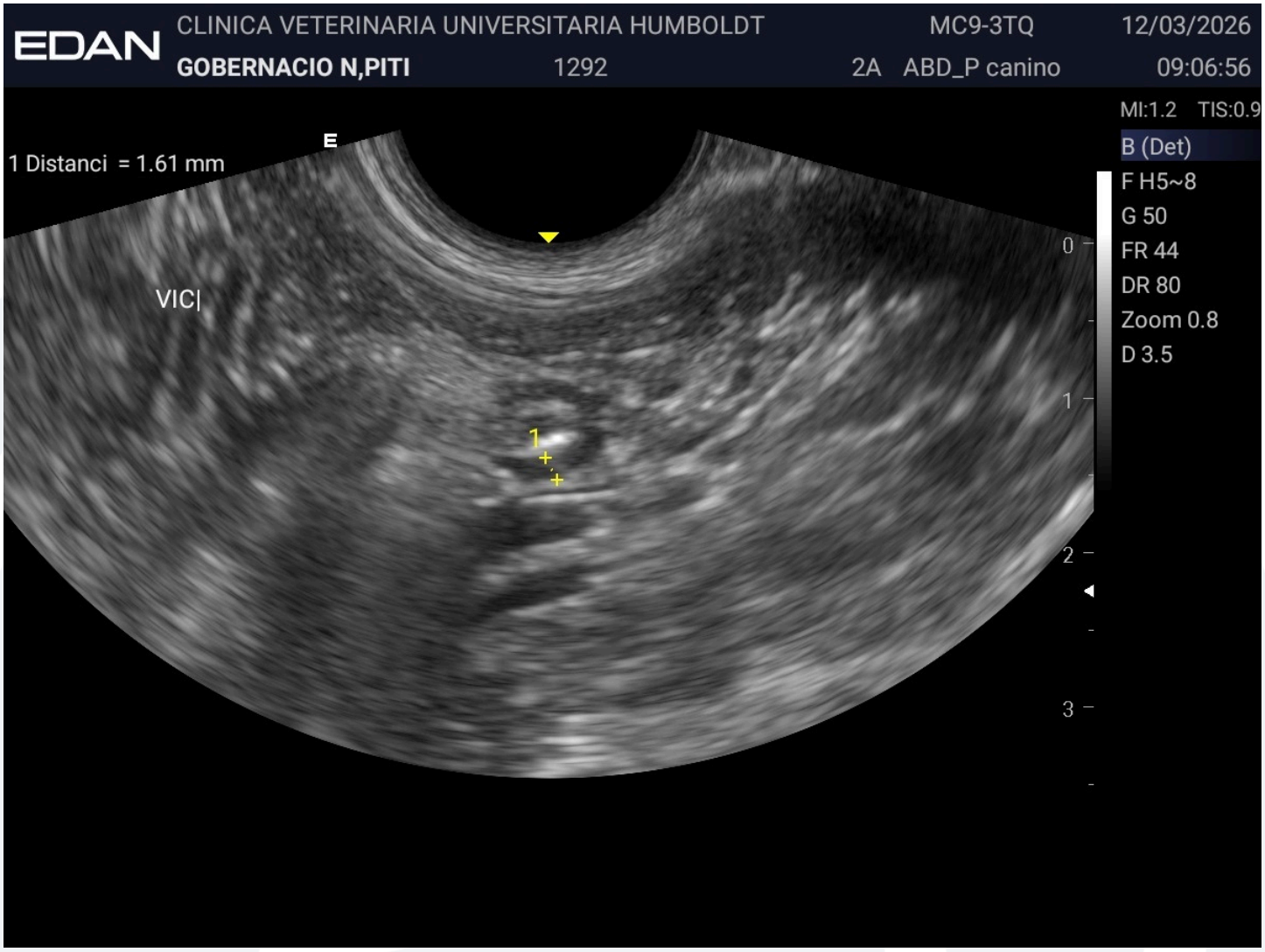

EDAN
CLINICA VETERINARIA UNIVERSITARIA HUMBOLDT
MC9-3TQ
12/03/2026
GOBERNACIO N,PITI
1292
2A
ABD_P canino
09:00:45
MI:1.1
TIS:1.2
B (Det)
F H5~8
G 50
FR 70
DR 80
Zoom 0.8
D 2.0
1 Distanci = 7.79 mm
VEJIGA
0
1
2

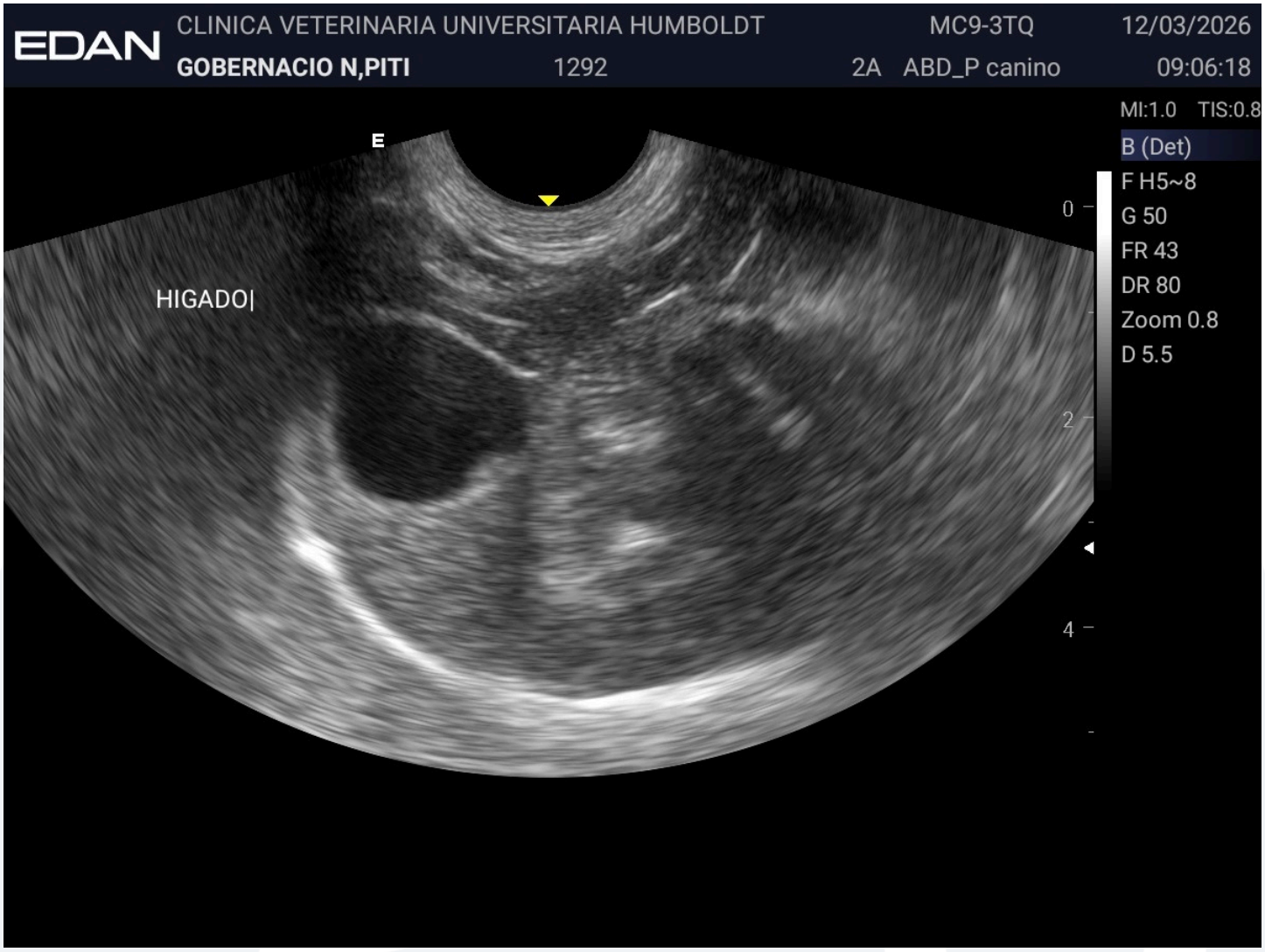

EDAN
CLINICA VETERINARIA UNIVERSITARIA HUMBOLDT
MC9-3TQ
12/03/2026
GOBERNACIO N,PITI
1292
2A
ABD_P canino
09:10:25
MI:1.1
TIS:1.2
B (Det)
F H5~8
G 50
FR 86
DR 80
Zoom 0.8
D 1.5
1 Distanci = 2.90 mm
ILEON
0
1

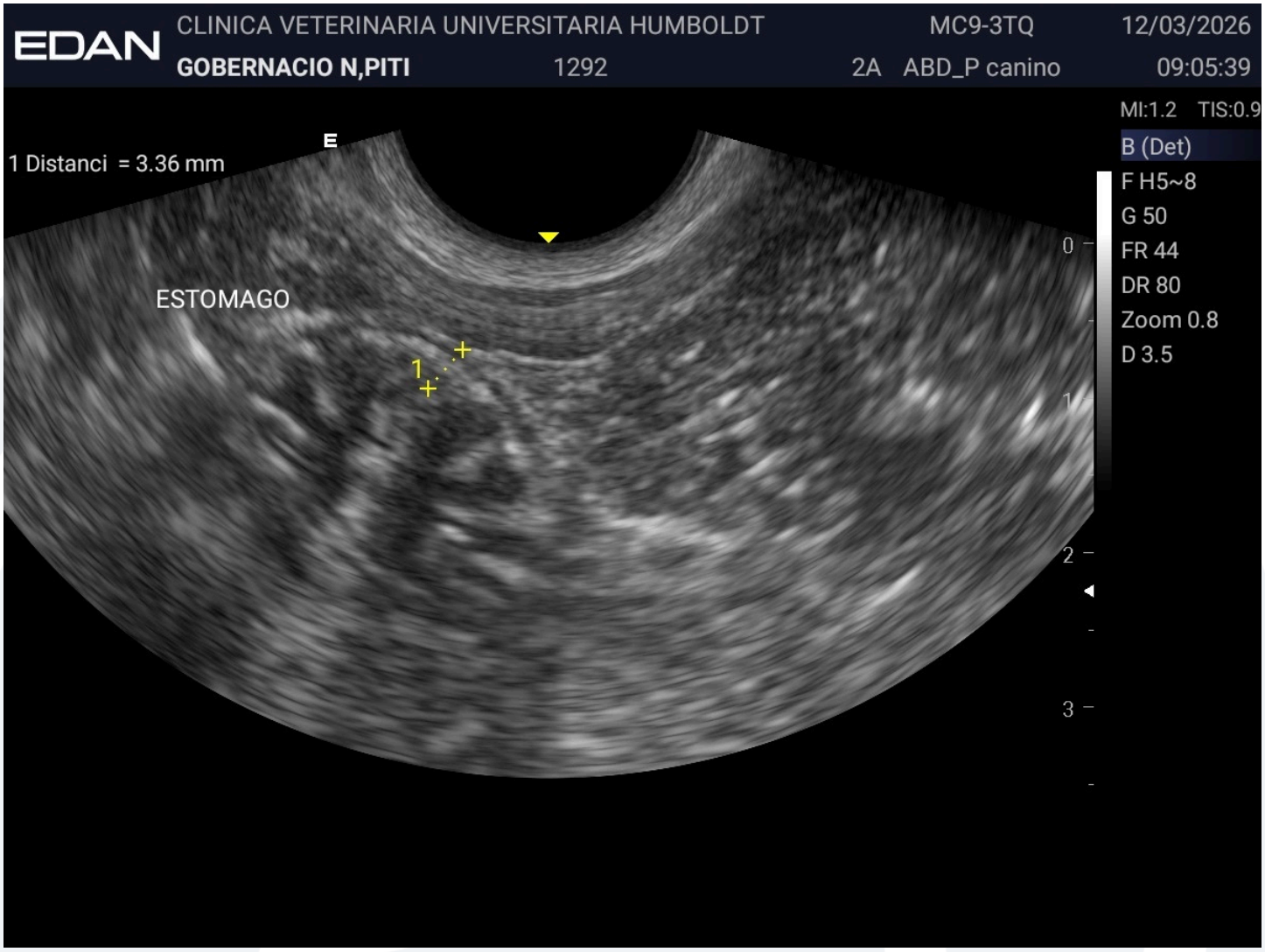

EDAN
CLINICA VETERINARIA UNIVERSITARIA HUMBOLDT
MC9-3TQ
12/03/2026
GOBERNACIO N,PITI
1292
2A
ABD_P canino
09:09:10
MI:1.0
TIS:0.9
B (Det)
F H5~8
G 50
FR 45
DR 80
Zoom 0.8
D 5.0
HIGADO
0
2
4

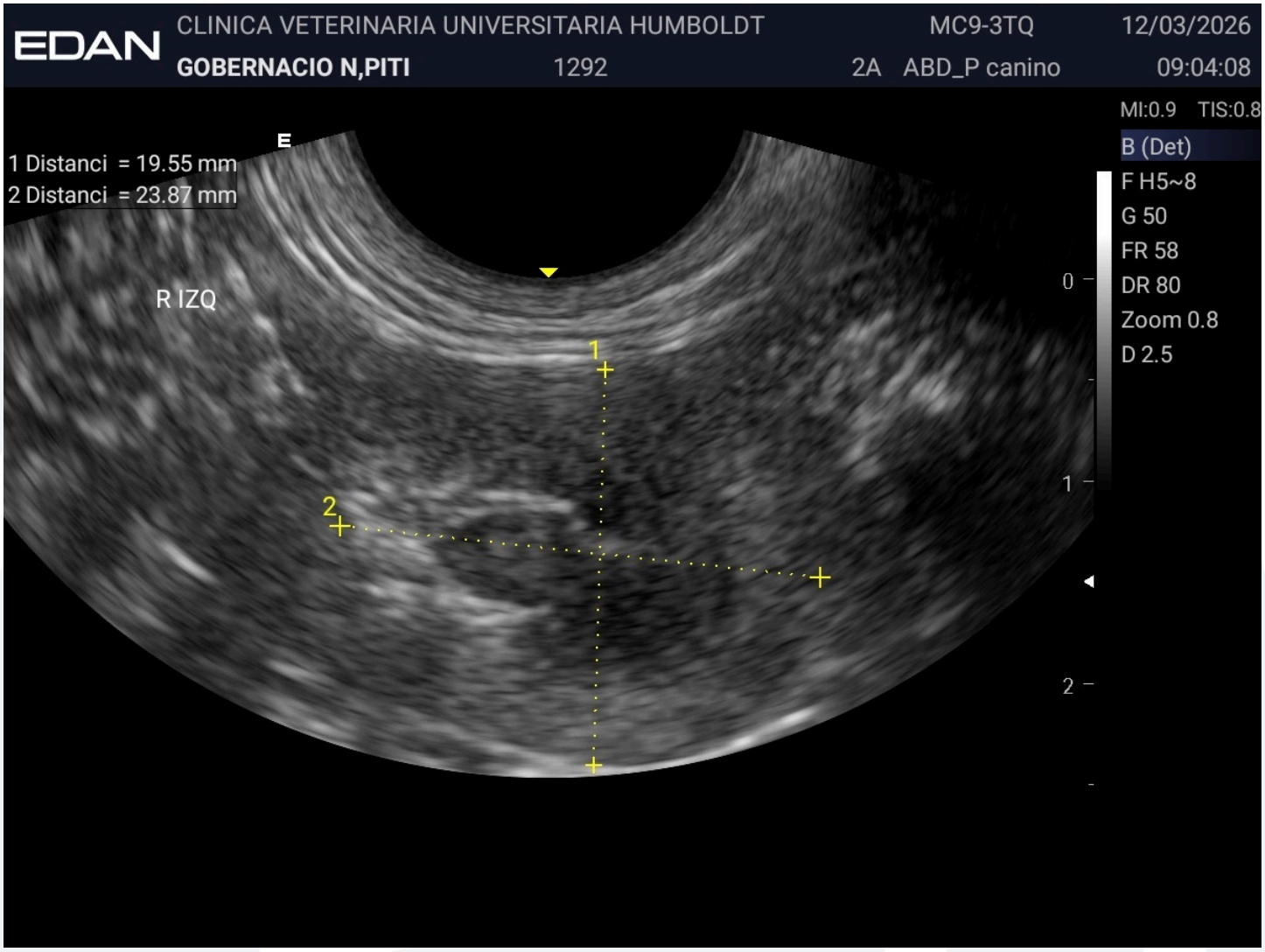

EDAN
CLINICA VETERINARIA UNIVERSITARIA HUMBOLDT
MC9-3TQ
12/03/2026
GOBERNACIO N,PITI
1292
2A ABD_P canino
09:08:42
MI:1.1 TIS:0.9
B (Det)
F H5~8
G 50
FR 44
DR 80
Zoom 0.8
D 3.5
1 Distanci = 35.82 mm
E
RD
0
1
2
3

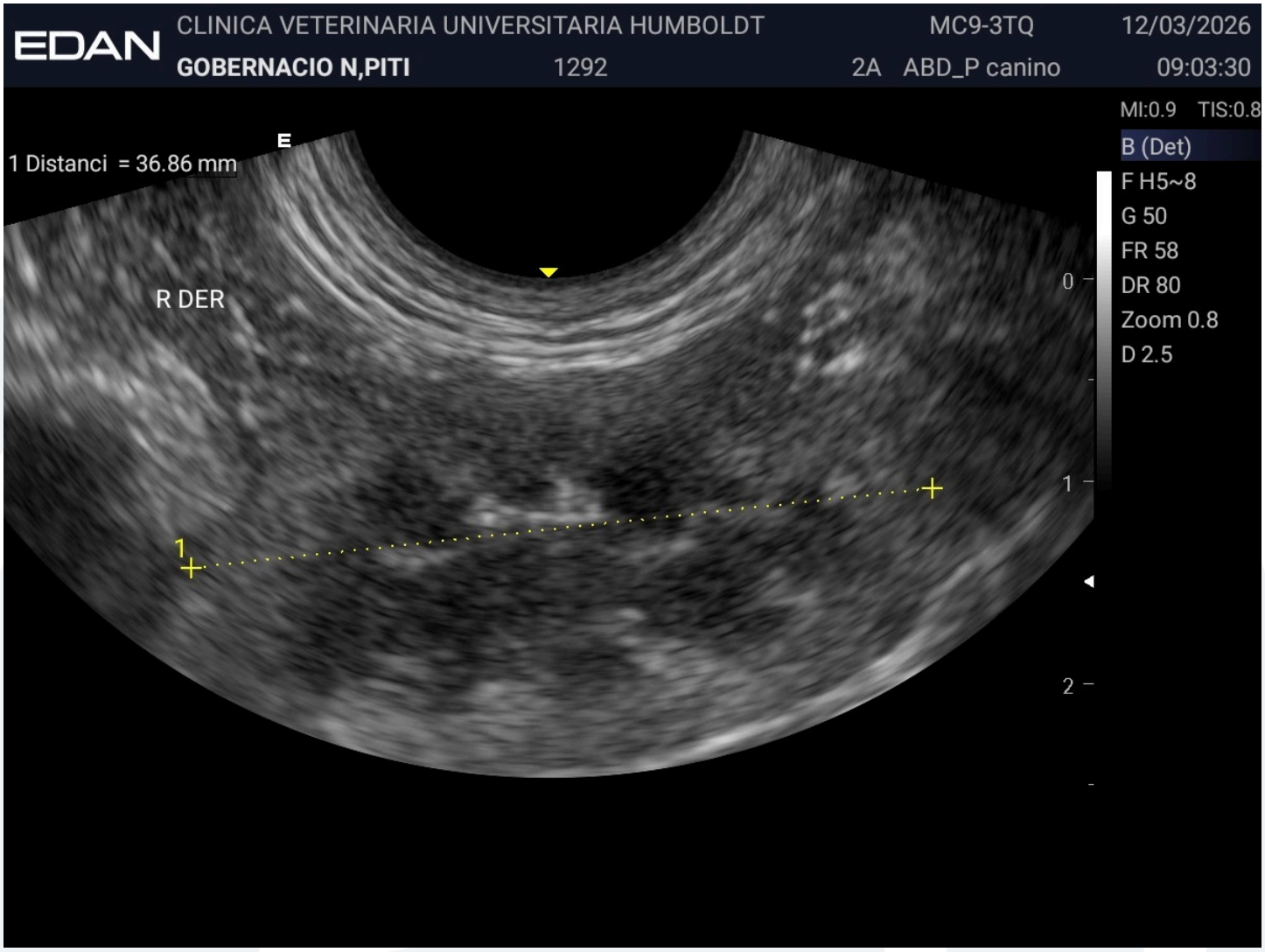

EDAN
CLINICA VETERINARIA UNIVERSITARIA HUMBOLDT
MC9-3TQ
12/03/2026
GOBERNACIO N,PITI
1292
2A ABD_P canino
09:08:10
MI:1.1 TIS:0.9
B (Det)
F H5~8
G 50
FR 44
DR 80
Zoom 0.8
D 3.5
1 Distanci = 21.59 mm
2 Distanci = 25.59 mm
RD
E
0
1
2
3

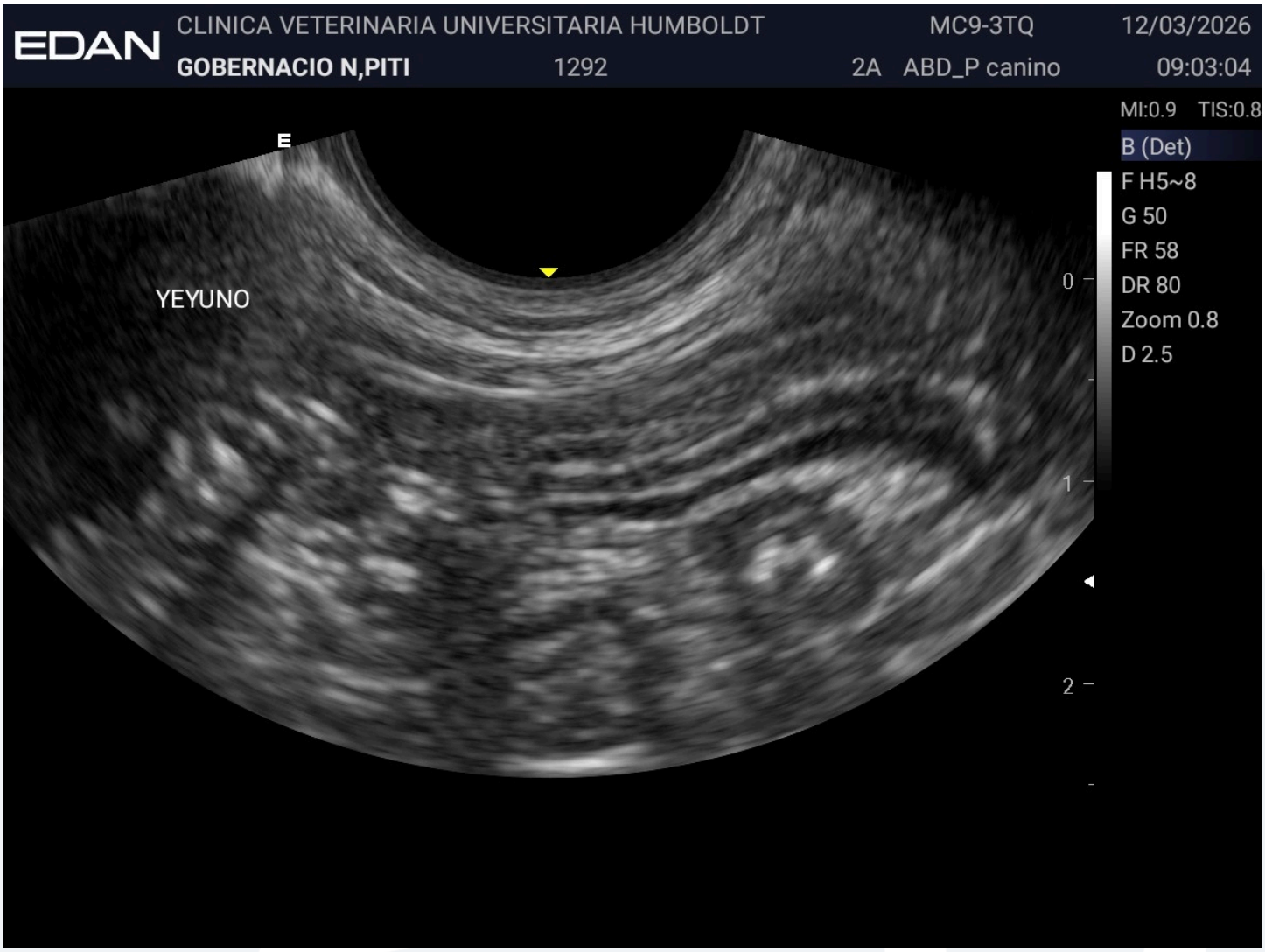

EDAN
CLINICA VETERINARIA UNIVERSITARIA HUMBOLDT
MC9-3TQ
12/03/2026
GOBERNACIO N,PITI
1292
2A ABD_P canino
09:06:56
MI:1.2 TIS:0.9
B (Det)
F H5~8
G 50
FR 44
DR 80
Zoom 0.8
D 3.5
1 Distanci = 1.61 mm
E
VIC
0
1
2
3

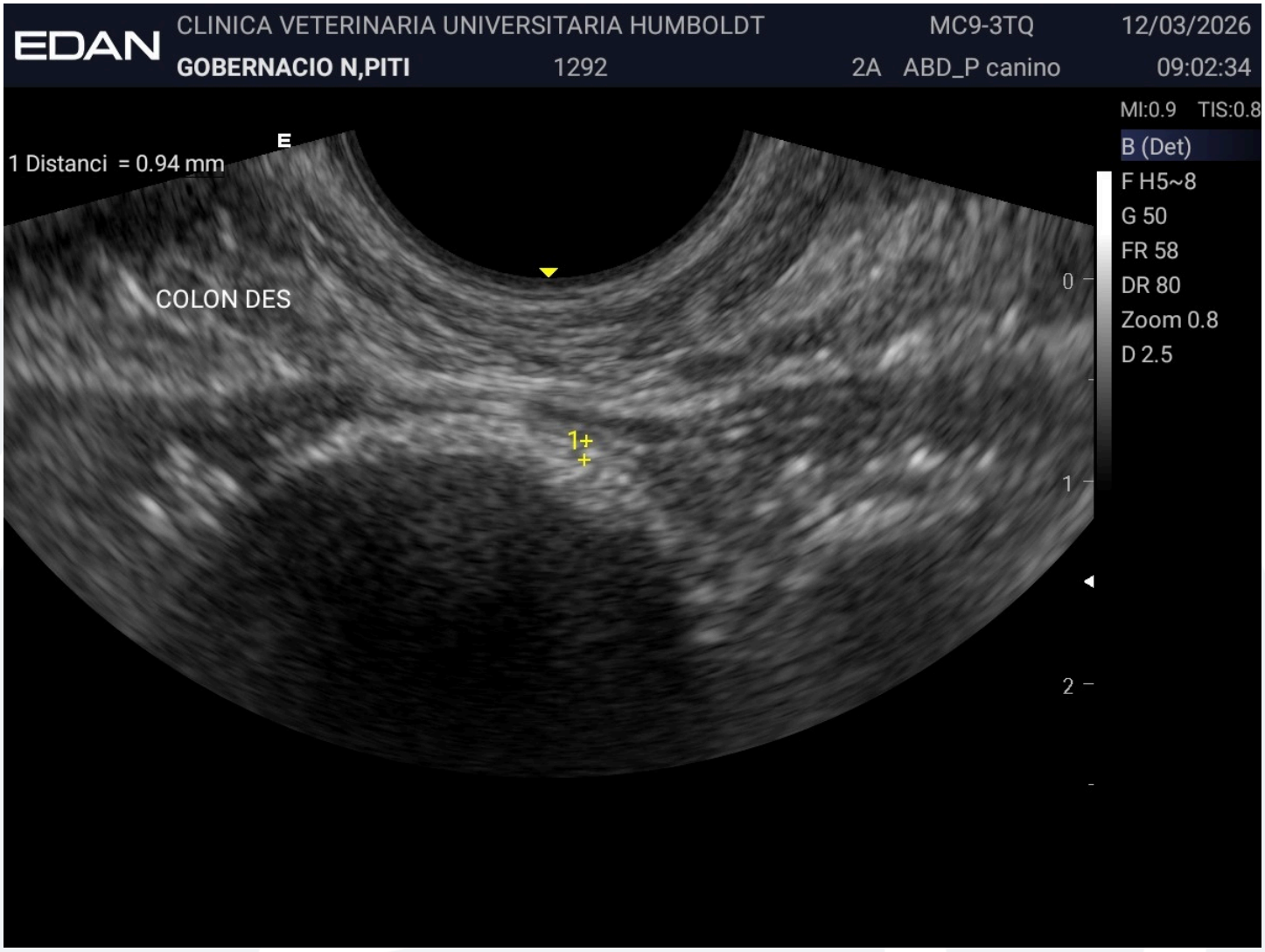

EDAN
CLINICA VETERINARIA UNIVERSITARIA HUMBOLDT
MC9-3TQ
12/03/2026
GOBERNACIO N,PITI
1292
2A
ABD_P canino
09:06:18
MI:1.0
TIS:0.8
B (Det)
F H5~8
G 50
FR 43
DR 80
Zoom 0.8
D 5.5
E
HIGADO
0
2
4

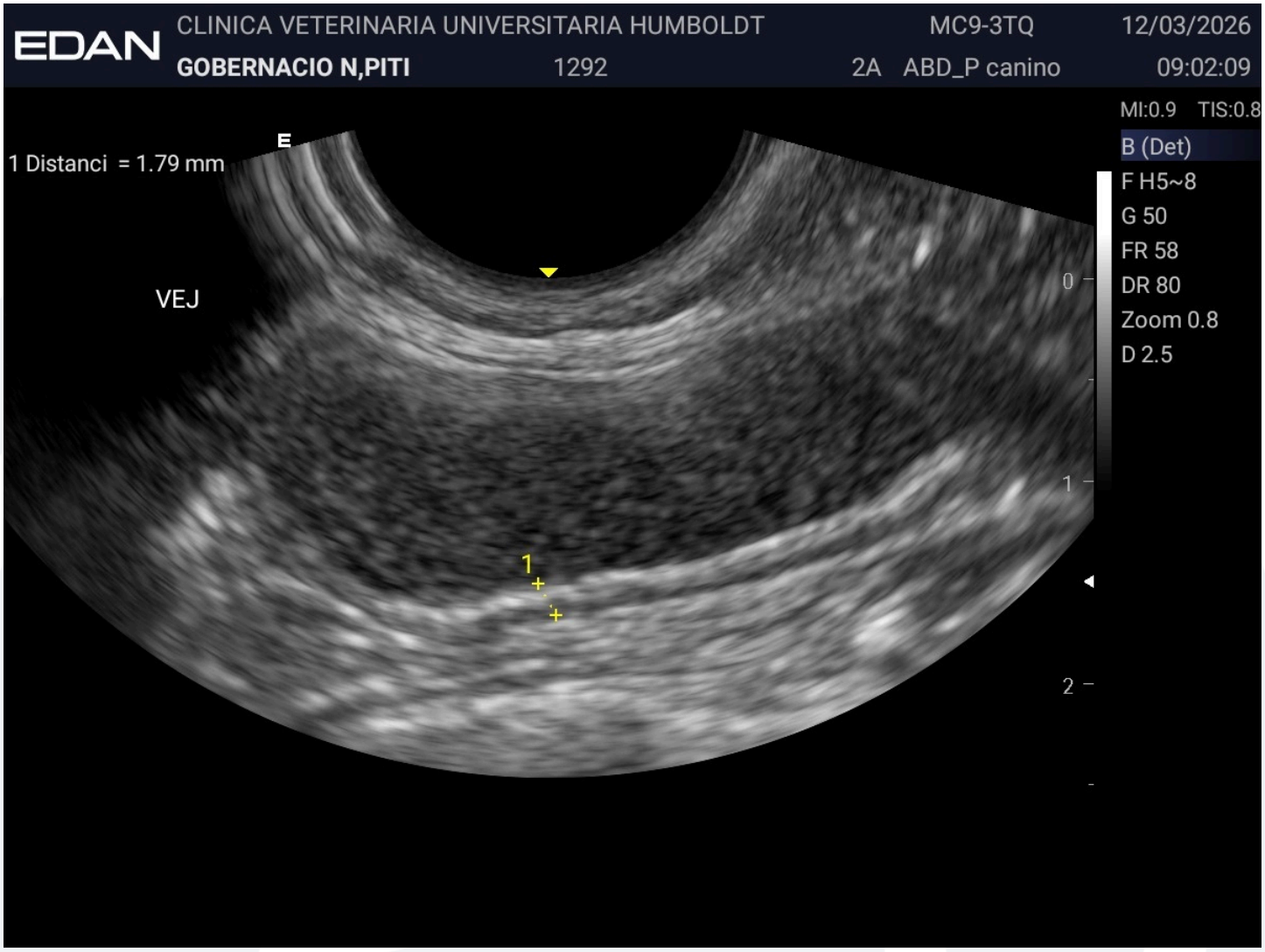

EDAN
CLINICA VETERINARIA UNIVERSITARIA HUMBOLDT
MC9-3TQ
12/03/2026
GOBERNACIO N,PITI
1292
2A ABD_P canino
09:05:39
MI:1.2 TIS:0.9
B (Det)
F H5~8
G 50
FR 44
DR 80
Zoom 0.8
D 3.5
1 Distanci = 3.36 mm
ESTOMAGO
0
1
2
3

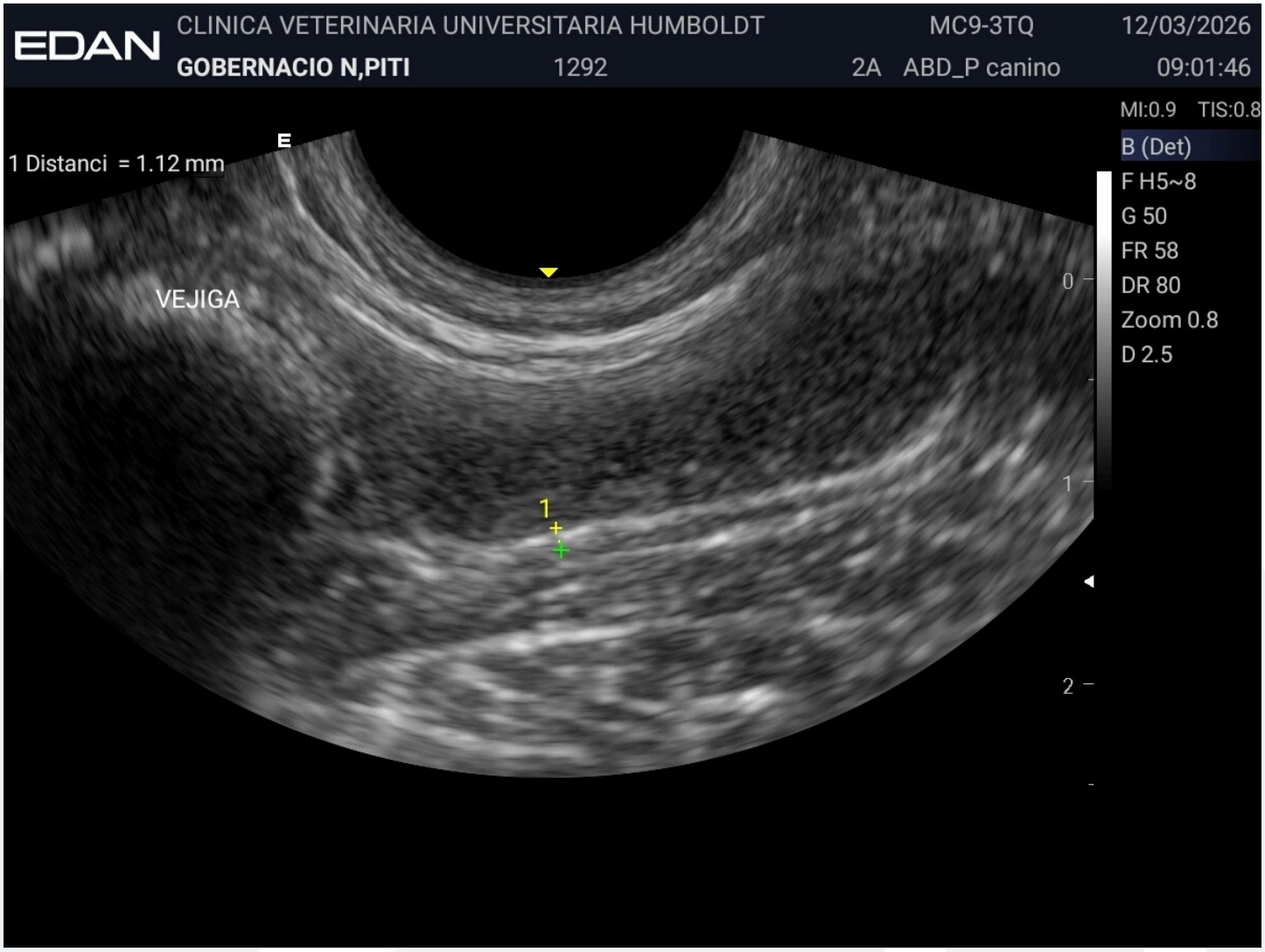

EDAN
CLINICA VETERINARIA UNIVERSITARIA HUMBOLDT
MC9-3TQ
12/03/2026
GOBERNACIO N,PITI
1292
2A ABD_P canino
09:04:08
MI:0.9 TIS:0.8
B (Det)
F H5~8
G 50
FR 58
DR 80
Zoom 0.8
D 2.5
1 Distanci = 19.55 mm
2 Distanci = 23.87 mm
R IZQ
0
1
2

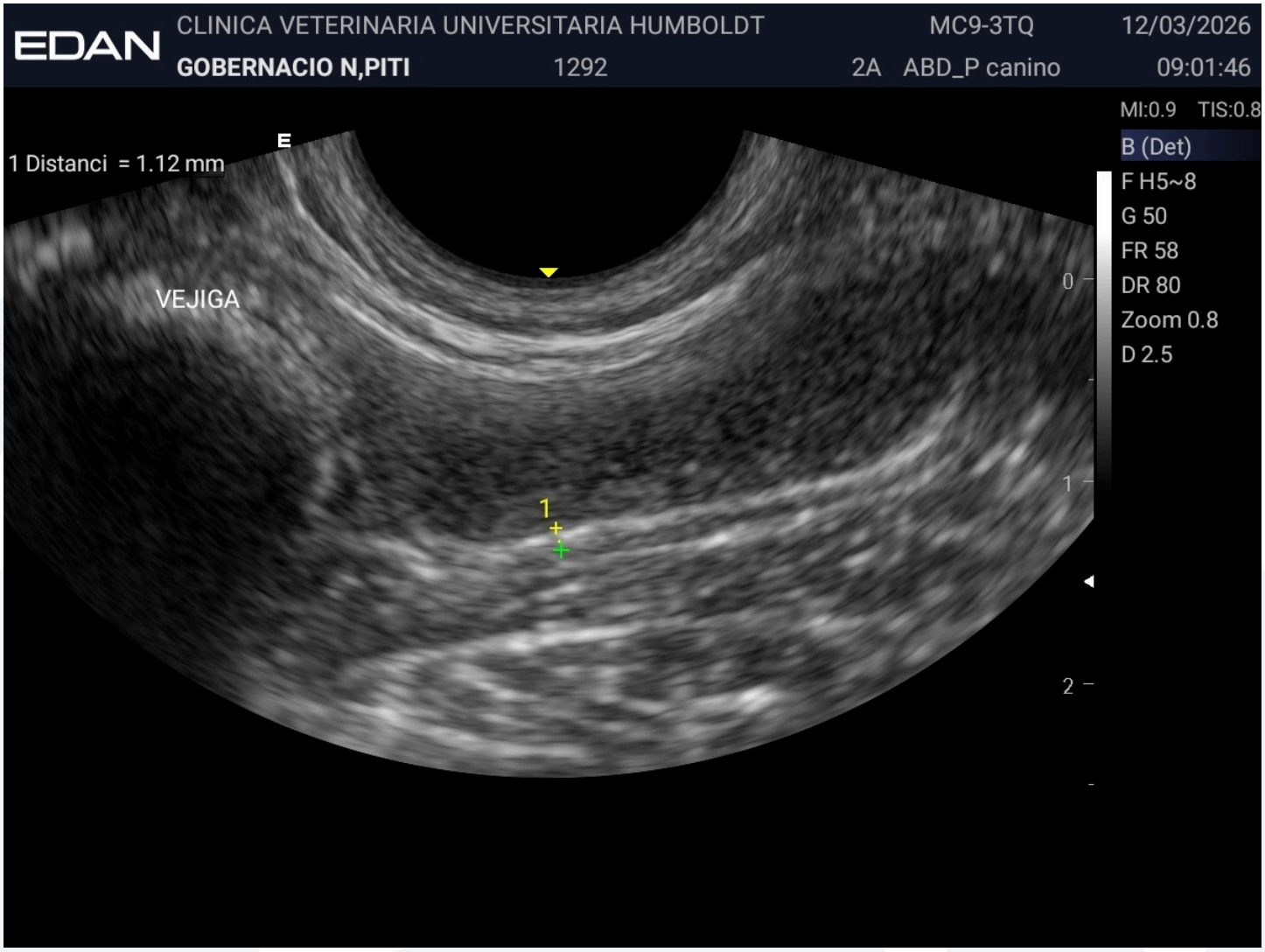

EDAN
CLINICA VETERINARIA UNIVERSITARIA HUMBOLDT
MC9-3TQ
12/03/2026
GOBERNACIO N,PITI
1292
2A
ABD_P canino
09:03:30
MI:0.9
TIS:0.8
B (Det)
F H5~8
G 50
FR 58
DR 80
Zoom 0.8
D 2.5
1 Distanci = 36.86 mm
R DER
0
1
2

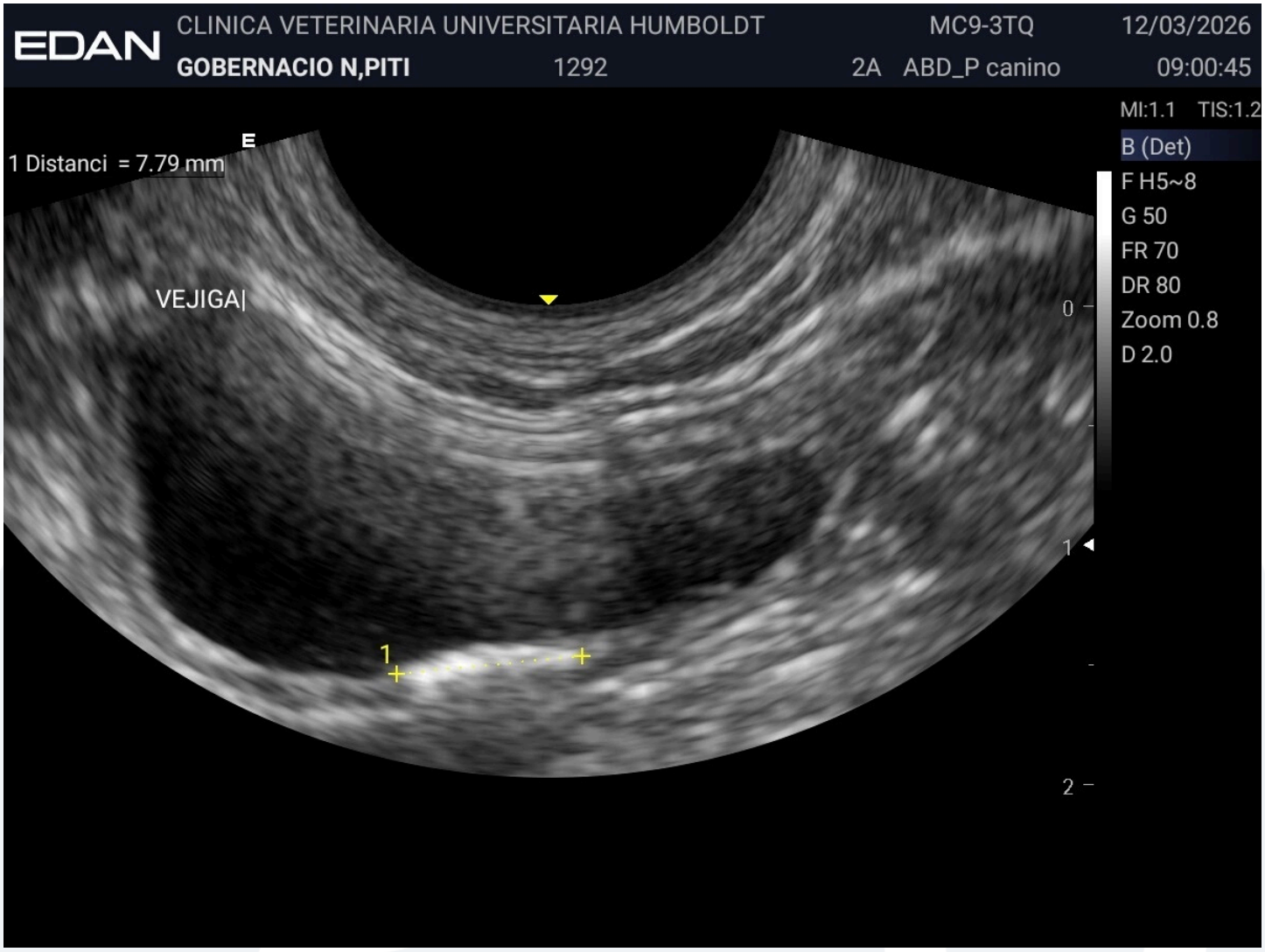

EDAN
CLINICA VETERINARIA UNIVERSITARIA HUMBOLDT
MC9-3TQ
12/03/2026
GOBERNACIO N,PITI
1292
2A
ABD_P canino
09:03:04
MI:0.9
TIS:0.8
B (Det)
F H5~8
G 50
FR 58
DR 80
Zoom 0.8
D 2.5
E
YEYUNO
0
1
2


EDAN
CLINICA VETERINARIA UNIVERSITARIA HUMBOLDT
MC9-3TQ
12/03/2026
GOBERNACIO N,PITI
1292
2A
ABD_P canino
09:02:34
MI:0.9
TIS:0.8
B (Det)
F H5~8
G 50
FR 58
DR 80
Zoom 0.8
D 2.5
1 Distanci = 0.94 mm
COLON DES
0
1
2


EDAN
CLINICA VETERINARIA UNIVERSITARIA HUMBOLDT
MC9-3TQ
12/03/2026
GOBERNACIO N,PITI
1292
2A
ABD_P canino
09:02:09
MI:0.9
TIS:0.8
B (Det)
F H5~8
G 50
FR 58
DR 80
Zoom 0.8
D 2.5
1 Distanci = 1.79 mm
VEJ
0
1
2


EDAN
CLINICA VETERINARIA UNIVERSITARIA HUMBOLDT
MC9-3TQ
12/03/2026
GOBERNACIO N,PITI
1292
2A
ABD_P canino
09:01:46
MI:0.9
TIS:0.8
B (Det)
F H5~8
G 50
FR 58
DR 80
Zoom 0.8
D 2.5
1 Distanci = 1.12 mm
VEJIGA
0
1
2


EDAN
CLINICA VETERINARIA UNIVERSITARIA HUMBOLDT
MC9-3TQ
12/03/2026
GOBERNACIO N,PITI
1292
2A
ABD_P canino
09:01:46
MI:0.9
TIS:0.8
B (Det)
F H5~8
G 50
FR 58
DR 80
Zoom 0.8
D 2.5
1 Distanci = 1.12 mm
VEJIGA
0
1
2



Informe:

Comentario:

Retroperitoneo: El retroperitoneo pudo ser adecuadamente estudiado; no se observan ganglios linfáticos aumentados de tamaño ni otras masas ocupantes de espacio patológicas.

Hígado: Forma y tamaño normales, límites bien definidos.

Párenquima homogéneo sin evidencia de lesiones focales expansivas, ecogenicidad normal.

Vesícula biliar/ vías biliares :Tamaño normal, calibre conservado, sin evidencia de engrosamientos inflamatorios de la pared, cálculos o formación de barro biliar.

Tracto gastrointestinal: El espesor de la pared del estómago, que se encuentra dentro del rango normal.

No hay indicios de engrosamiento focal de la pared del estómago/ intestino delgado y colon.

Peristaltismo normal.

Pancreas : Parénquima homogéneo sin evidencia de lesiones focales ni inflamación. Se visualiza rama derecha , cuerpo rama izquierda y ducto y se encuentran con diametro dentro del rango normal.

Riñones : Ambos riñones son adecuadamente visibles, con movilidad respiratoria normal y con un eje longitudinal dentro del rango normal. Riñon derecho 3.58cm,riñon izquierdo 3.6cm

El parénquima es homogéneo bilateralmente y de ancho normal.

La relación corteza/médula es adecuada . No hay evidencia de cálculos, estasis urinaria o lesiones expansivas patológicas.

Bazo: El bazo es homogéneo y de tamaño normal de acuerdo con la edad del paciente(No hay evidencia de lesiones focales.

Cavidad abdominal: Sin evidencia de líquido libre (ascitis). No hay presencia de masas dentro de la cavidad abdominal.

Vejiga: La pared es lisa y de espesor normal(0.17cm). Se evidencia en su lumen contenido hiperecogenico decantado en la superficie dependiente de la gravedad,se agita organo y se evidencia sedimento particulado en cantidad moderada,no hay evidencia de divertículos o ureterocele.

Glandulas adrenales : Se observan con adecuada diferenciación corticomedular, con diámetro del polo caudal dentro de rango normal según el tamaño del paciente.No se observan lesiones focales.

Conclusiones

Sedimento urinario mineralizado en cantidad moderada se recomienda control ecografíco en 30 dias.

Interpretado por

Cristian Caicedo Q

MVZ TP: 31899

Posgrado en ecografia UNICEN 2023